

Metástasis endobronquiales de carcinoma broncogénico

Endobronchial metastases of bronchogenic carcinoma

ALEJANDRA CAÑAS, MD.

Internista, Neumóloga. Unidad de Neumología, Departamento de Medicina Interna, Hospital Universitario San Ignacio. Pontificia Universidad Javeriana. Bogotá, Colombia.

Correspondencia: Alejandra Cañas. Correo electrónico: alejandra.canas@javeriana.edu.co

Recibido: 01-09-2013. Aceptado: 22-09-2013.

Paciente de 76 años, con diagnóstico de carcinoma broncogénico pobremente diferenciado estadio IV, quien consultó por hemoptisis.

En la broncoscopia se observaron lesiones exofíticas en el bronquio para

el lóbulo superior derecho, con patología que confirmó metástasis endobronquiales de la neoplasia (figura).

Se realizaron tres sesiones de braquiterapia y se logró controlar la hemoptisis.



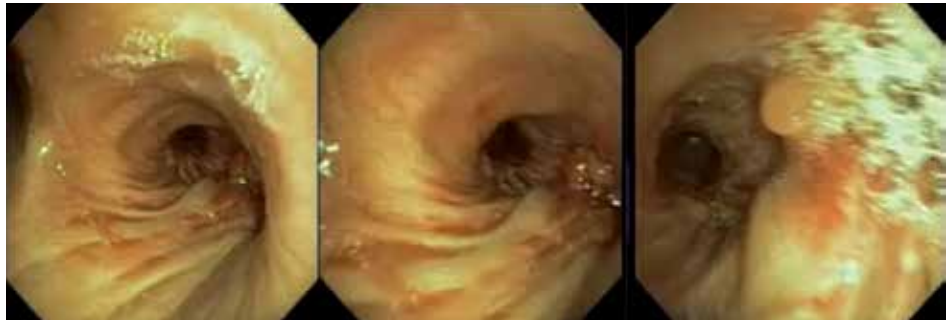

Figura. Lesiones exofíticas en bronquio para lóbulo superior derecho.